

EXPLORACIÓN	PITIRIASIS SIMPLE	PITIRIASIS GRASA O ESTEATOIDE	ALOPECIA ANDROGENÉTICA	CABELLO FINO
  Observación visual 	   Descamación suelta (gris/plata) del cuero cabelludo, sin inflamación.	  - Descamación amarillenta adherida al cuero cabelludo. - Zona central del rostro con inflamación y descamaciones. - Eritema del cuero cabelludo y área central del rostro y corona capilar, con descamación.	  Pérdida considerable de cabello en entradas en forma de «M». Seborrea leve. 	 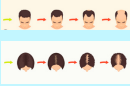  Cabello de escaso diámetro de córtex que se apelmaza por la humedad.
Palpación	Tacto no graso.	Tacto untuoso.	Tacto graso.	Sequedad y aspereza.
Vitropresión	Negativo.	Positivo.	Positivo.	
Test del papel	Negativo.	Positivo.	Positivo.	

Presión	Normal.	Se exagera el eritema.	Normal.	
Movilización del cuero cabelludo	Normal.	  Normal.	Movilización leve.	

Signo de Jacquet	Normal.	Normal.	  Ligeramente positivo.	

Signo de tracción	Normal.	  Normal.	Normal.	Alto porcentaje
Maniobra de Sabouraud	Normal.	Normal o algo mayor.	  Normal.	
Sebómetro	Normal.	  Más elevado de lo normal.	Ligeramente más elevado de lo normal.	
Corneómetro	Humedad por debajo de lo normal.	Normal o por encima de lo normal.	Normal o por encima de lo normal.	
Medidor del pH	Normal.	Ligeramente más ácido.	Normal.	
Lupa	Descamación sin eritemas.	Descamación sobre fondo eritematoso.	Cuero cabelludo normal. Con mayor porcentaje de folículos improductivos o vello y sebo.	Cutícula pronunciada. Tricoptilosis (puntas abiertas).
Lámpara de Wood	Se aprecia punteado fluorescente violeta pálido sobre cabello y ropa.	Se aprecia punteado fluorescente sobre cabello y ropa.	Normal.	

Microvisor	Normal.	Normal.	Alto porcentaje de cabellos miniaturizados con vainas foliculares grandes y llenas de sebo.	Descartar displasia pilosa.
Microcámara	Cuero cabelludo y cabello con descamación.	Cuero cabelludo y cabello con descamación untuosa.	Cuero cabelludo normal con mayor porcentaje de folículos improductivos o vello y sebo.	Cutícula y puntas abiertas, a medida que se acerca a la zona distal.
Microscopio óptico	Normal	Cabello untuoso.	Mayor porcentaje de folículos miniaturizados.	La proporción de la cutícula respecto al córtex es mayor que en un cabello normal
Tricograma	Normal.	Normal o fase anágena ligeramente menor.	Fase anágena menor y telógena superior.	Normal. 