UNIDADE 1: ORGANIZACIÓN BÁSICA DO CORPO HUMANO.

PLANOS E CORTES ANATÓMICOS



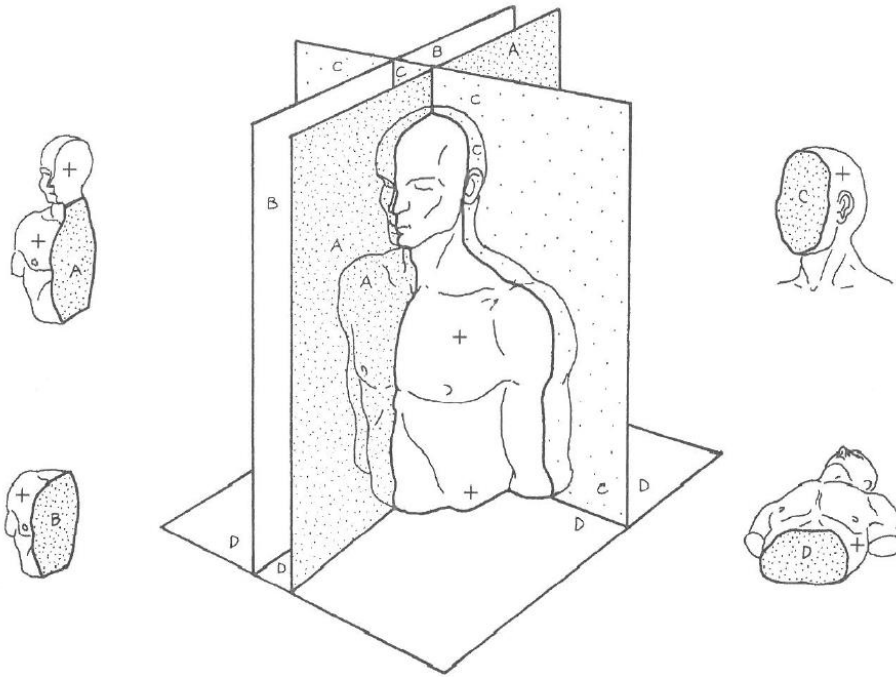

TERMOS DE POSICIÓN E DIRECCIÓN

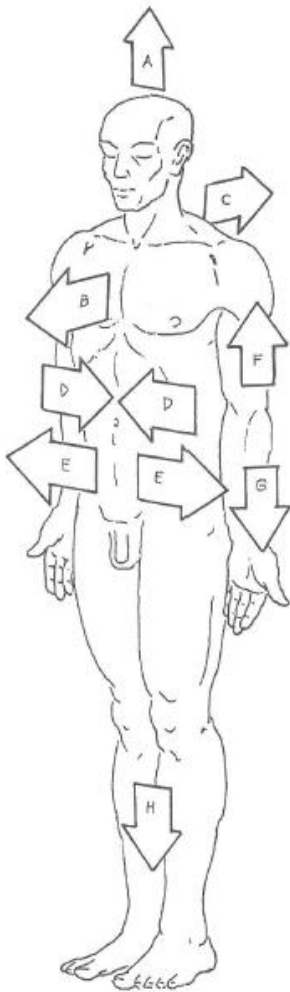

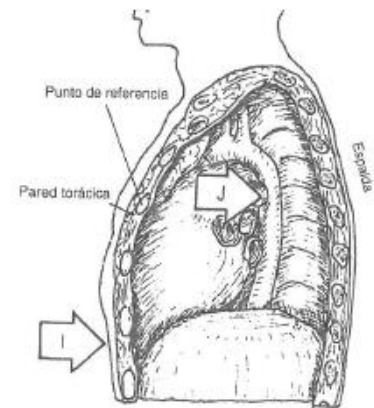

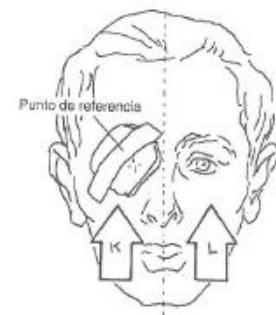

CAVIDADES CORPORAIS

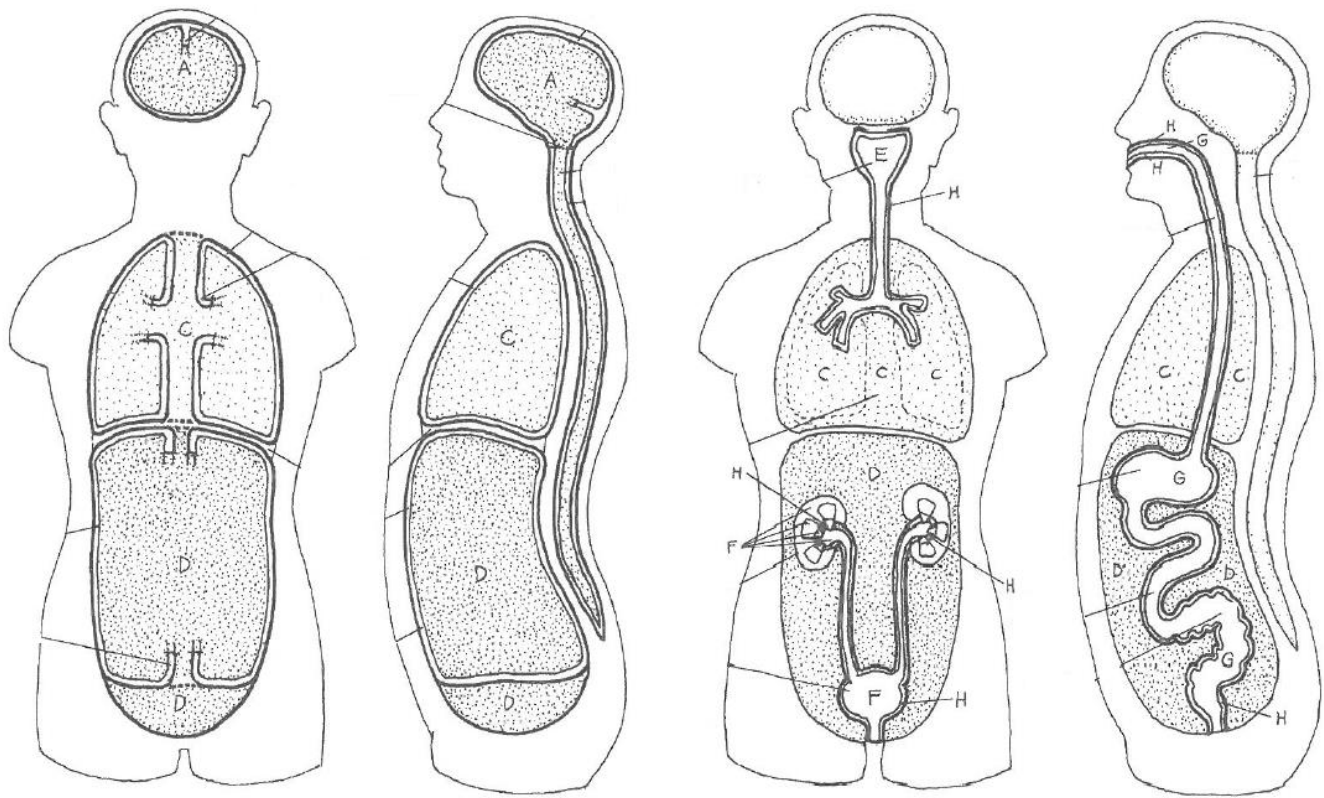

UNIDADE 2: O SISTEMA ESQUELÉTICO.

ESTRUTURA DOS ÓSOS LONGOS



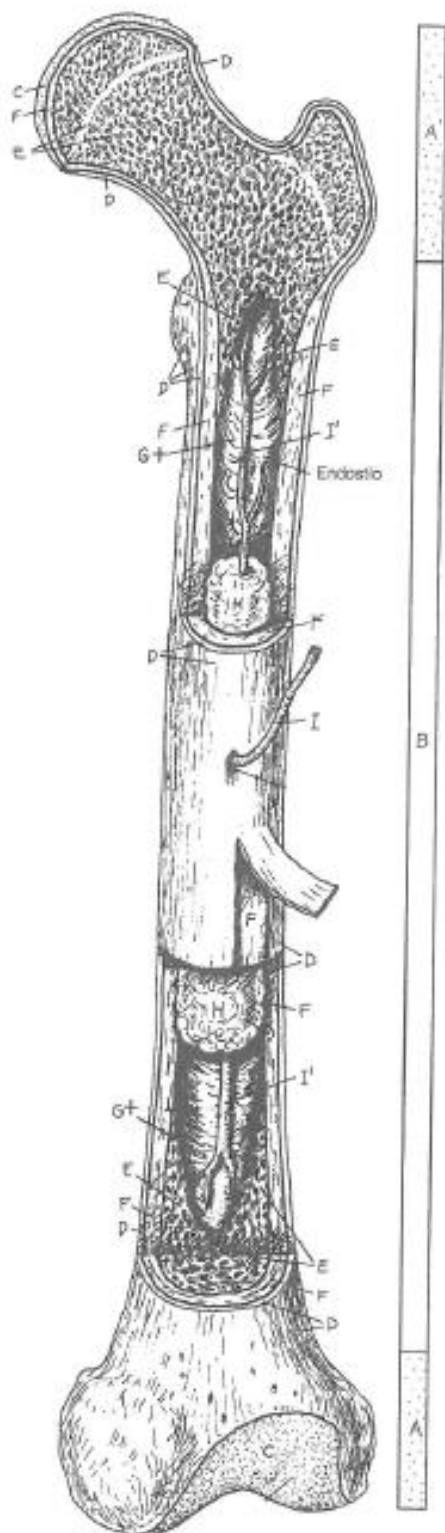

FASES DA OSIFICACIÓN DUN ÓSO LONGO

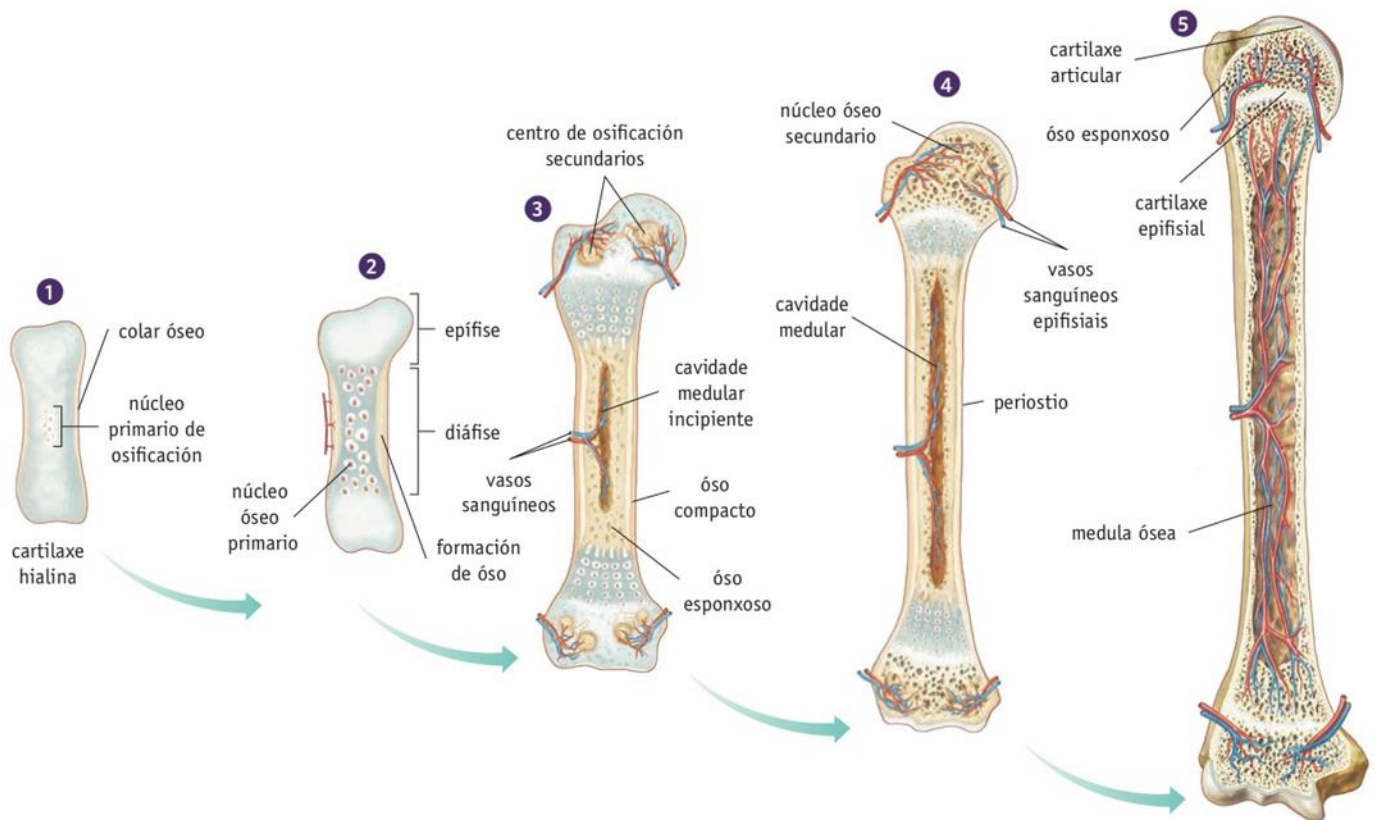

ESQUELETO AXIAL E APENDICULAR

Huesos del sistema esquelético del adulto

DIVISIÓN DEL ESQUELETO	ESTRUCTURA	NÚMERO DE HUESOS	DIVISIÓN DEL ESQUELETO	ESTRUCTURA	NÚMERO DE HUESOS
Esqueleto axial 	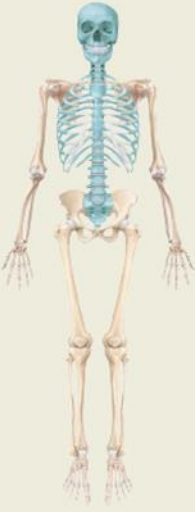 Cabeza		Esqueleto apendicular 	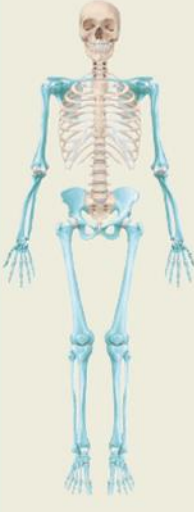 Cinturas escapulares (hombros)	
	Cráneo	8		Clavícula	2
	Cara	14		Escápula	2
	Hueso hioides	1		Extremidades superiores	
	Huesecillos auditivos	6		Húmero	2
	Columna vertebral	26		Cúbito	2
	Tórax			Radio	2
	Esternón	1		Carpo	16
	Costillas	24		Huesos metacarpianos	10
	Número de huesos = 80			Falanges	28
			Cinturas pelvianas Extremidades inferiores	Cadera, pelvis o hueso coxal	2
				Fémur	2
				Rótula	2
				Peroné	2
				Tibia	2
				Tarso	14
				Huesos metatarsianos	10
				Falanges	28
				Número de huesos = 126	
				Total de huesos del esqueleto adulto = 206	

TIPOS DE ARTICULACIÓN (PARTES DUNHA ARTICULACIÓN SINOVIAL)



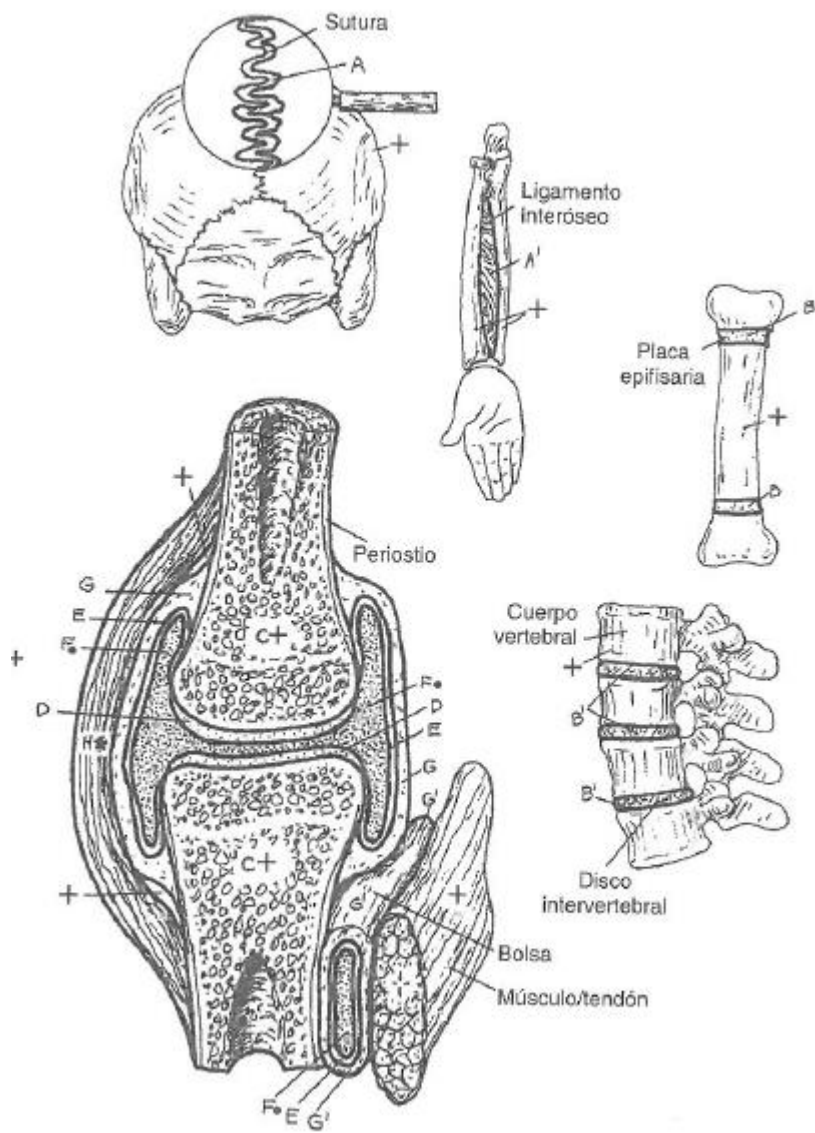

ÓSOS CRANEAIS E FACIAIS

